

症例7 過蓋咬合 女子 非抜歯症例



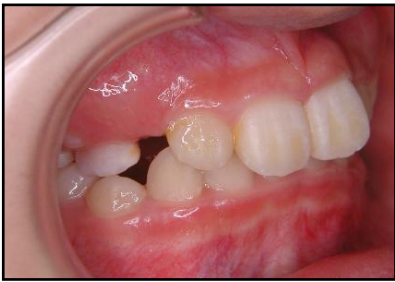

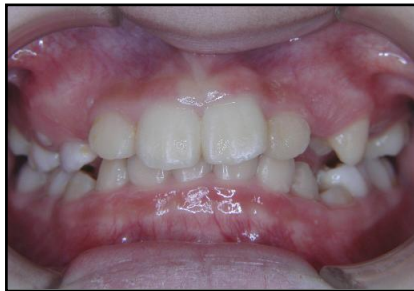

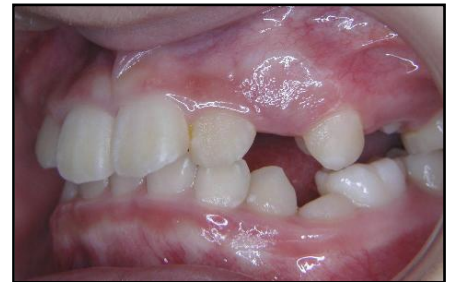

治療前 11歳0ヶ月



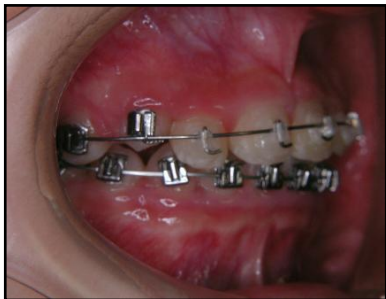

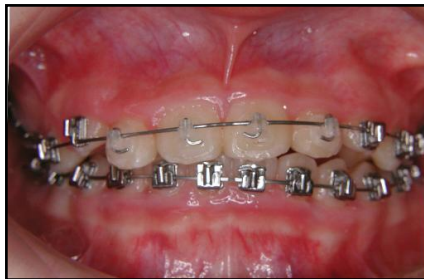

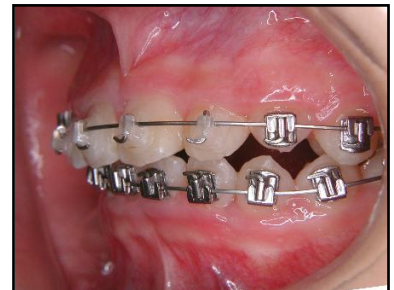

治療中



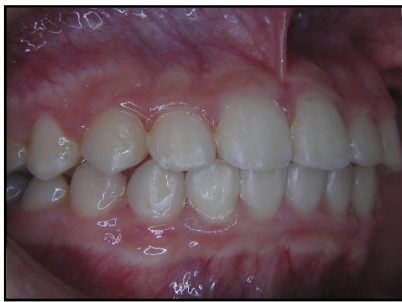

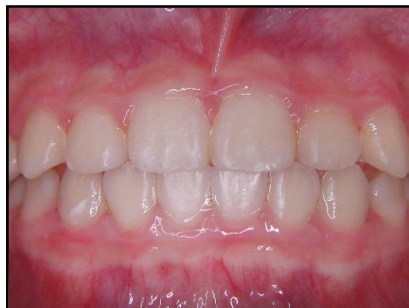

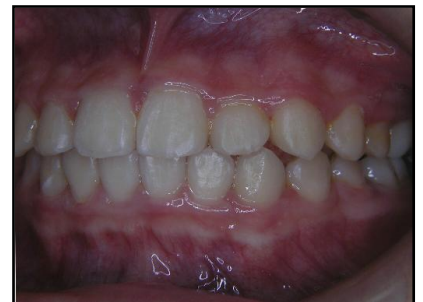

治療後 14歳5ヶ月

治療後の感想：前は歯がガタガタで、笑う時必ず口の前に手をあてて笑っていましたが、今は意識せず、普通に笑うことができるようになりました。矯正をして良かったです。