

症例 6 叢生（凸凹） 女子 非抜歯症例



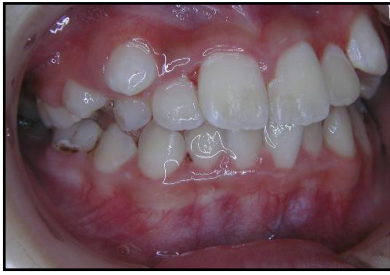

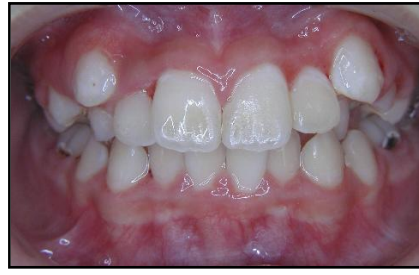

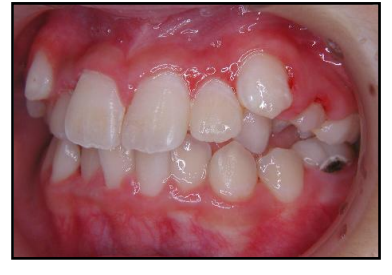

治療前 10歳10ヶ月



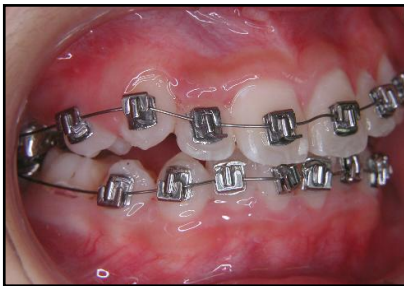

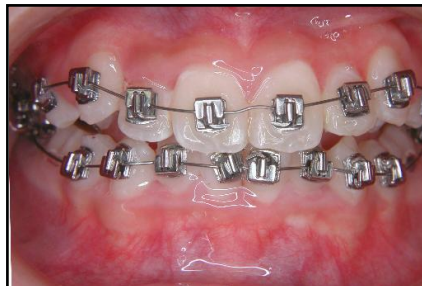

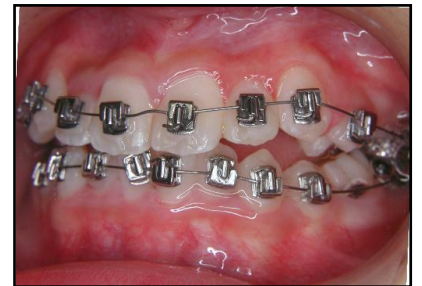

治療中



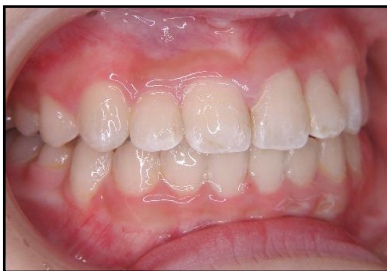

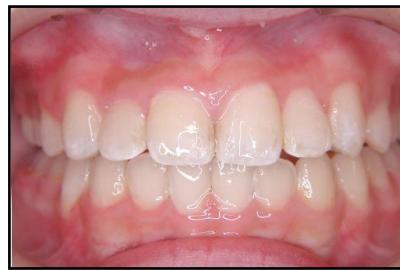

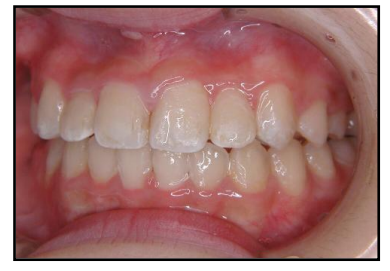

治療後 13歳1ヶ月

治療後の感想：最初は口の中がちくちくして痛かったのですが、慣れてくると平気になって安心しました。だんだん治っていくのが自分でもわかってうれしかったです。