

症例5 上顎前突 女子 非抜歯症例



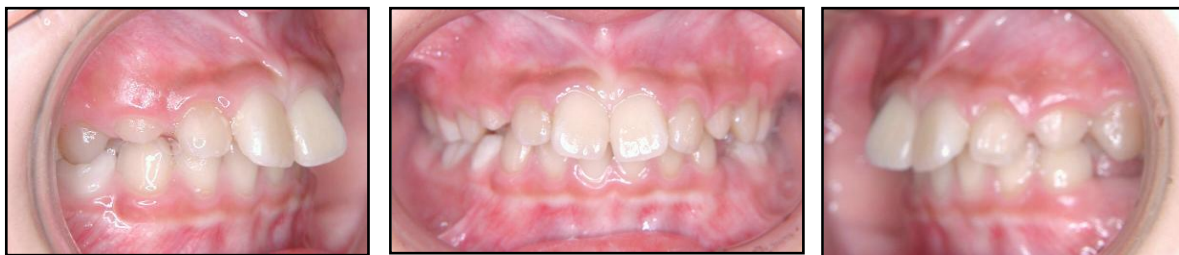

治療前 9歳11ヶ月



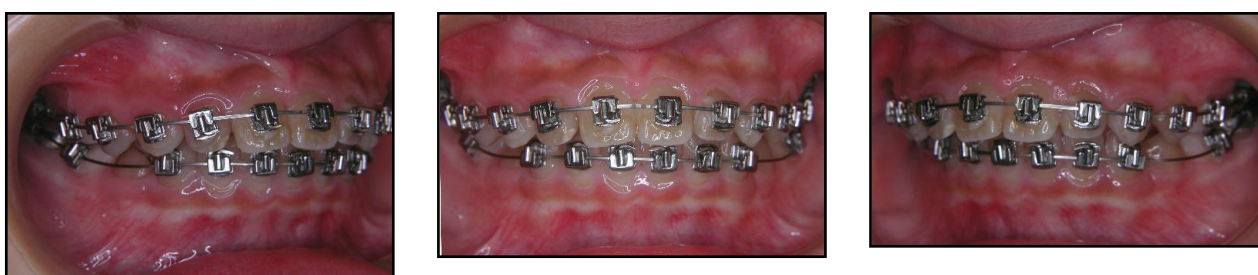

治療中



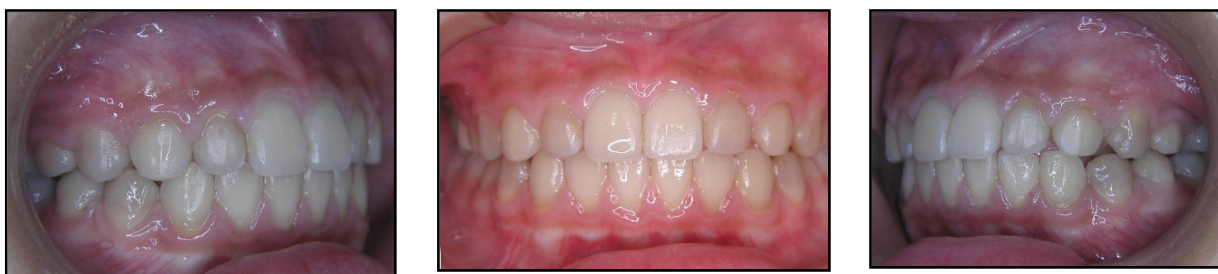

治療後 12歳4ヶ月

治療後の感想：矯正をして本当に良かったです。しないままでいたら、上くちびるが上の方にあがり鼻を塞いでしまうため、ずっと口で呼吸をしなければいけなかったからです。