

## 症例1 上顎前突症 男子



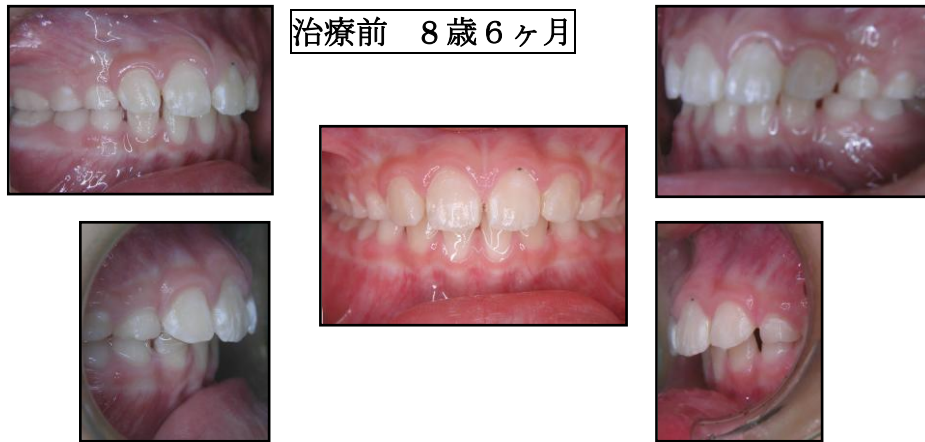

装置装着 (機能矯正装置バイオネーター)



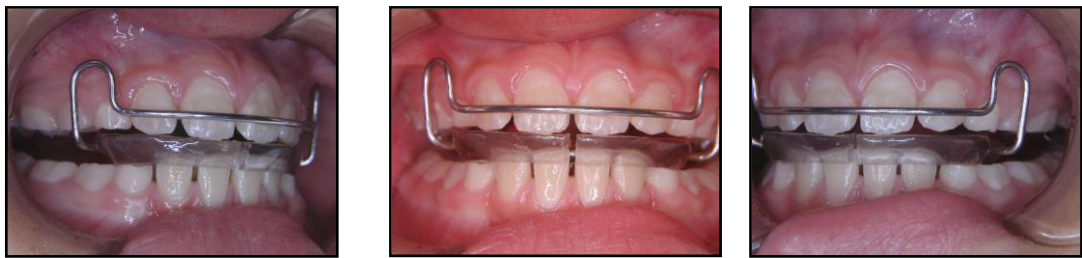

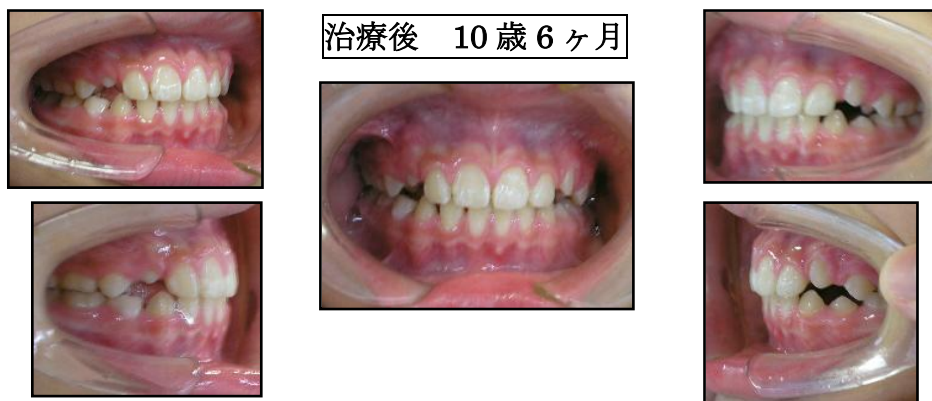

このお子さんはこの後福岡へ転勤のためお引越されましたが、引き続き診て頂ける先生がいらっしゃいました。幸い永久歯の大きさが大きくないので、マルチブラケットをしないで様子を見ることとなりました。